

Rak vrata maternice : vodič za pacijente

Puljiz, Mario; Danolić, Damir; Alvir, Ilija; Mamić, Ivica

Authored book / Autorska knjiga

Publication status / Verzija rada: **Published version / Objavljena verzija rada (izdavačev PDF)**

Publication year / Godina izdavanja: **2016**

Permanent link / Trajna poveznica: <https://urn.nsk.hr/um:nbn:hr:220:168159>

Rights / Prava: [Attribution-NonCommercial-NoDerivatives 4.0 International / Imenovanje-Nekomercijalno-Bez prerada 4.0 međunarodna](#)

Download date / Datum preuzimanja: **2024-04-20**



Repository / Repozitorij:

[Repository of the Sestre milosrdnice University Hospital Center - KBCSM Repository](#)

Vodič za pacijentice

RAK VRATA MATERNICE

KLINIKA ZA TUMORE

KLINIČKI BOLNIČKI CENTAR

SESTRE MILOSRDNICE



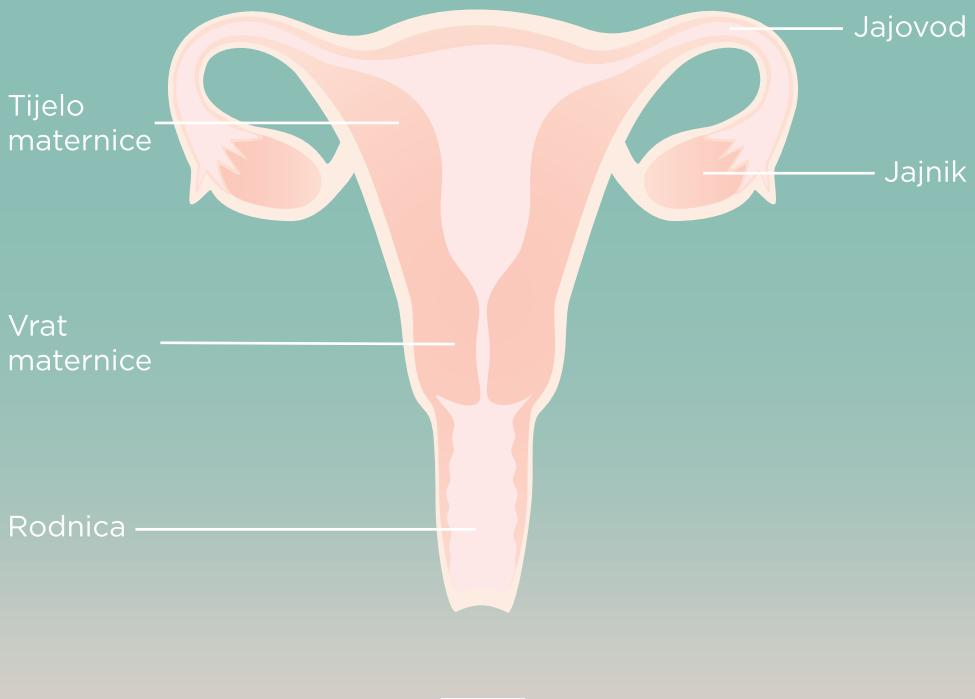

Slika 1



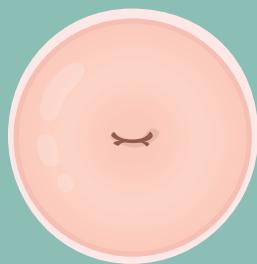

normalno stanje



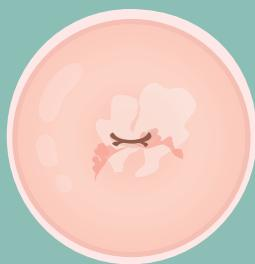

CIN I

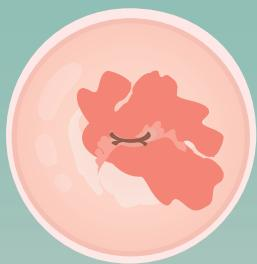

CIN III



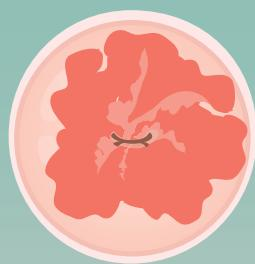

karcinom

Slika 2



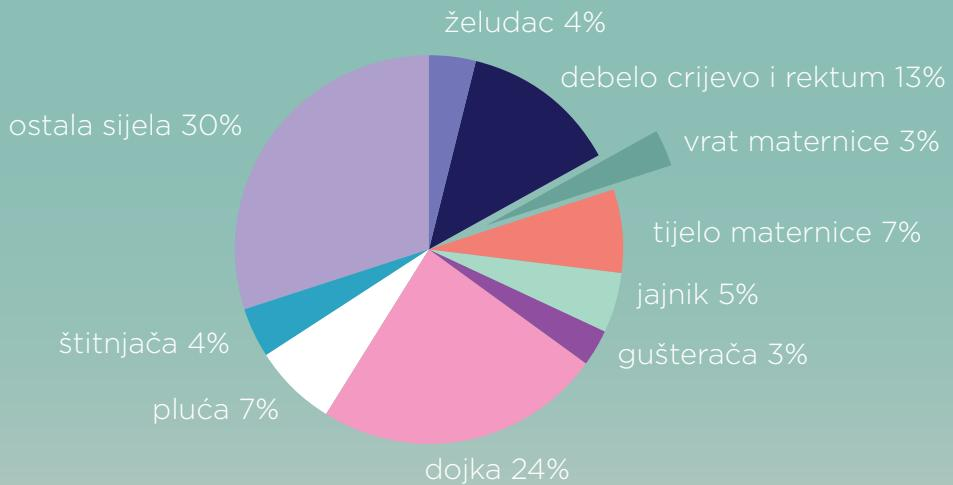

Slika 3 Najčešća sijela raka u Republici Hrvatskoj u 2012.godini (žene)

Prezime i imé Ulica i kućni broj		Datum rednja Tel. / e-mail		Grad Datum	
Zdravstvena jedinica		Br poštejena		Pr. O.D.	
P. Č. I. C. L. ZM. KONTRAKERELLA, HORMONOVI, ŽELOZAK RANJII DUTA GONG STICKO - TERAPEUTSKI POSTUPCI Cito loška dg Histološka dg Drugo Lijecenje S. 1 2 3 Gardnerella vag Trichomonas vag Fungi Datum		Biopsijski rezultat DRUGO Uzorek V C E Vulva		Br. ljetnih dnevnika Mentif. br. Br. ljetnih dnevnika b. o. drugo	
				KLINICKA DIJAGNOZA	
				NAPOMENE:	
				Potpis ordinarija	
PRIMJERENOST UZOREKA Zadovoljava za interpretaciju Ne zadovoljava za interpretaciju Biće analizirano Analiza, ali nije mogao prognozirati abnormalnih cijekala Trenutno se ne primjerjava s prethodnom analizom Analiza je dobro učinjena Razbijeno staklo Slabo kakovitik oblik uzorka Otkriveni Nema endocervikalnih glandularnih stanice Prekriven leukocitima Prekriven levi Razvoren u vise razova Razvoren u vise razova Pravilan drugi materijal Drugo					
Abnormalne stanice Skuvanost stanice Atipične dyskrome stanice (ASC) Nedredne stanice (ASC-US) Ne može se odrediti HSIL (ASC-H) Ne može se odrediti LSIL Skuvanost neregularna (SLR) Dysplazijski levini > CIN I) SLI niskog stupnja Dysplazijski media > CIN II > SLI visokog stupnja Cac morula in situ > CIN III Plus: prisutnost povremenih i HPV Pozitivna analiza se ne može izključiti Carcinoma placoellularis					
OPĆA PODJELA Negativno na intrapelvicu ili intravaginalnoj Abnormalne stanice (viđi opisani dijagnosi)					
OPISNA DIJAGNOZA Mikroorganizmi					
Glandularne stanice Atipične glandularne stanice Vjerovatno reducirana orja Vjerovatno neregularna (SLR) Vjerovatno invazivna (I&I) Adenocarcinoma in situ (AIS) Adenocarcinoma					
Perijektik: Endocervikalna Endometrialna Kliničke Nedredne					
UPUTA: Potrošak svježina Potrošak svježina sa lećenjem Potrošak svježina za 4 naposet Potrošak svježina za 4 naposet Redovna kontrola Kolpoendoskopija Histologija Diagnosko-brada Drugo					
Druge neintrapelvicne vrste: Reaktivne posjetiće na stanicama u drugim mesta: utrošak IUD rastojanje drugo Reaktivne posjetiće na histologicke stanice Parakeratika: Diferencija: Hiperkeratika Glandularne stanice nakon hiperkeratike Endometrijske stanice Cervicalne stanice u podmetopu Cervicalne stanice na drugim delovima stanice Drugo					
NAPOMENE: Parafolion Odgođeno Poljoprivredna poljoprivreda Poljoprivredna poljoprivreda Poljoprivredna poljoprivreda Poljoprivredna poljoprivreda Poljoprivredna poljoprivreda Poljoprivredna poljoprivreda					

Slika 4 PAPA test- citološki obrazac "Zagreb 2002"

Impressum

Autori: Mario Puljiz, Damir Danolić, Ilija Alvir, Ivica Mamić

Ilustracije i dizajn: Nives Sertić

Uredio: Damir Danolić

Lektorirala: Ana Bilić

Priprema za tisak: Uvez d.o.o.

Nakladnik: KBC Sestre milosrdnice, Klinika za tumore

1. elektroničko izdanje, 2016.

(prema 1. tiskanom izdanju iz 2015.)

ISBN (e-oblik): 978-953-7822-30-9

Ovo djelo je dano na korištenje pod licencijom Creative Commons

Imenovanje-Nekomercijalno-Bez prerada 3.0 Hrvatska

